

Gender:

Age:

Patient ID:

Order ID:

Date:

Medical center:

الخصائص الفيزيائية

Physical Characteristics

الحجم

Volume

اللزوجة

Viscosity

رجعية الـ PH

Reaction (pH)

التميع

Liquefaction

الرائحة

Odor

اللون

Color

عدد النطاف

Sperm Count

الخصائص المجهرية

Microscopic Characteristics

كريات الدم البيضاء

WBCs

كريات الدم الحمراء

RBCs

الخلايا المنوية

Spermatogenic Cells

Gender:

Age:

Patient ID:

Order ID:

Date:

Medical center:

الخلايا الظهارية

Epithelial Cells

الحطام الخلوي

Cellular Debris

التغرية

Agglutination

التشكّل

Morphology

سلامة النطاف

Sperm health



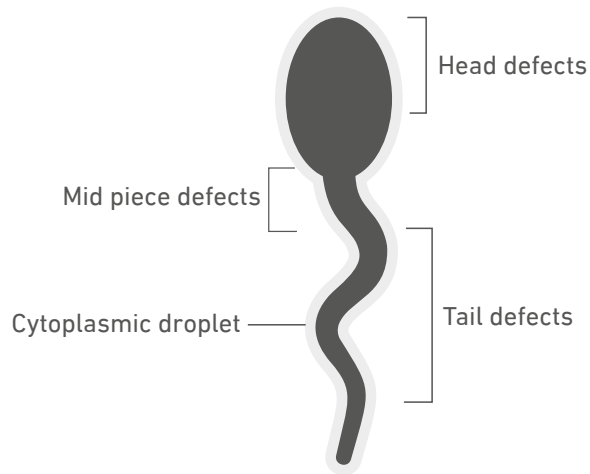

Gender: Age: Patient ID:
Order ID: Date:
Medical center:

التصنيف
Grade A



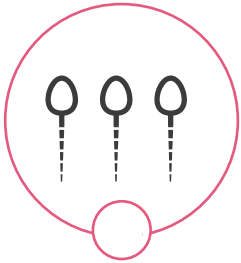

(مستقيمة ذات سرعة عالية)
(rapid linear progressive)

التصنيف
Grade B



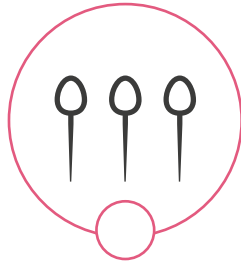

(مستقيمة ذات سرعة بطيئة)
(Slow linear progressive)

التصنيف
Grade C



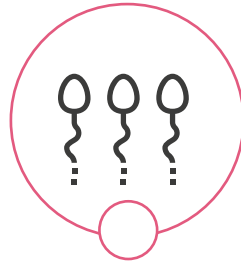

(غير مستقيمة الحركة)
(non linear progressive)

التصنيف
Grade D



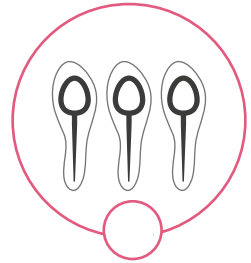

(عديمة الحركة)
(non motile)

